



Caso clínico

Tratamento de adenoma pleomórfico em palato: relato de 2 casos e revisão de literatura



Leandro Junqueira Oliveira^a, Hércules Henrique Onibene Castro^a,
Priscila Laiza Rubim Leão^a, Rosana Maria Leal^b,
Martinho Campolina Rebello Horta^{a,b} e Paulo Eduardo Alencar Souza^{a,b,*}

^a Programa de Pós-graduação em Odontologia, Departamento de Odontologia, Pontifícia Universidade Católica de Minas Gerais, Belo Horizonte, Brasil

^b Serviço de Estomatologia, Departamento de Odontologia, Pontifícia Universidade Católica de Minas Gerais, Belo Horizonte, Brasil

INFORMAÇÃO SOBRE O ARTIGO

Historial do artigo:

Recebido a 18 de setembro de 2015

Aceite a 23 de dezembro de 2015

On-line a 26 de fevereiro de 2016

Palavras-chave:

Neoplasia benigna

Adenoma pleomórfico

Cirurgia

R E S U M O

O adenoma pleomórfico é a neoplasia mais comum das glândulas salivares. Esse tumor benigno acomete principalmente glândulas salivares maiores, com predileção pela parótida. Lesões intraorais são menos comuns e ocorrem preferencialmente no palato. O objetivo desse trabalho é relatar 2 casos clínicos de adenoma pleomórfico no palato e rever a literatura pertinente. No primeiro caso, um paciente do gênero masculino, de 68 anos, apresentou lesão nodular, medindo aproximadamente 2 cm, localizada no palato duro direito. No segundo caso, uma paciente do gênero feminino, de 31 anos, grávida, apresentou aumento de volume bem delimitado no palato duro direito, medindo aproximadamente 2,5 cm. Em ambos os casos o diagnóstico foi realizado por meio de biópsia incisional e as lesões foram tratadas com exérese cirúrgica. Os 2 pacientes foram acompanhados pelo período de 2 anos, sem sinais de recidiva. Os casos relatados contribuem para o conhecimento das características dessa importante neoplasia.

© 2016 Sociedade Portuguesa de Estomatologia e Medicina Dentária. Publicado por Elsevier España, S.L.U. Este é um artigo Open Access sob a licença de CC BY-NC-ND (<http://creativecommons.org/licenses/by-nc-nd/4.0/>).

Treatment of pleomorphic adenoma of the palate: Report of two cases and review of the literature

A B S T R A C T

Pleomorphic adenoma is the most common salivary gland neoplasm. This benign tumor mainly affects the major salivary glands, mostly the parotid. Intraoral lesions are less common and occur preferentially in the palate. The aim of this study is to report two cases of pleomorphic adenoma in palate and review the pertinent literature. In the first case, a 68 years old male patient presented a nodular lesion, measuring approximately 2 cm, and

Keywords:

Benign neoplasm

Pleomorphic adenoma

Surgery

* Autor para correspondência.

Correio eletrónico: pauloalencar@pucminas.br (P.E. Alencar Souza).

<http://dx.doi.org/10.1016/j.rpemd.2015.12.005>

1646-2890/© 2016 Sociedade Portuguesa de Estomatologia e Medicina Dentária. Publicado por Elsevier España, S.L.U. Este é um artigo Open Access sob a licença de CC BY-NC-ND (<http://creativecommons.org/licenses/by-nc-nd/4.0/>).

located in the right hard palate. In the second case, a 31 years old female patient, pregnant, presented a well-defined swelling in the right hard palate, measuring nearly 2.5 cm. In both cases, the diagnosis was made by incisional biopsy and the lesions were treated by surgical excision. The two patients were followed for a two years period with no signs of recurrence. The reported cases contribute to the knowledge about the features of this important tumor.

© 2016 Sociedade Portuguesa de Estomatologia e Medicina Dentária. Published by Elsevier España, S.L.U. This is an open access article under the CC BY-NC-ND license (<http://creativecommons.org/licenses/by-nc-nd/4.0/>).

Introdução

O adenoma pleomórfico é a neoplasia de glândulas salivares mais comum, sendo responsável por 40-70% de todos os tumores que acometem essas estruturas¹. Ocorre com maior frequência em glândulas salivares maiores (62,1%) do que em glândulas salivares menores (37,9%), sendo a glândula parótida a mais comumente afetada². Lesões intraorais ocorrem preferencialmente no palato seguido pelo lábio superior e mucosa jugal^{1,2}. Pode acometer indivíduos em qualquer faixa etária, principalmente na terceira e quarta décadas de vida, com predominância pelo gênero feminino (aproximadamente 60%)². Geralmente apresenta-se como uma tumefação de consistência firme, crescimento lento, indolor, recoberta por mucosa íntegra e de coloração normal¹⁻³. Em alguns casos pode exibir crescimento rápido, ulceração e grande extensão².

Lesões no palato podem afetar o osso subjacente, correspondendo à área radiotransparente bem delimitada em exames radiográficos. Ocassionalmente, podem estender-se para o seio maxilar⁴. Para lesões nas glândulas salivares maiores a tomografia computadorizada, ultrassonografia e ressonância magnética podem ser indicadas como exames complementares no diagnóstico e para acompanhamento dos pacientes⁵.

O exame histopatológico apresenta neoplasia geralmente bem delimitada por cápsula de tecido conjuntivo fibroso, com parênquima constituído por células epiteliais ductais e células mioepiteliais. Essas células frequentemente exibem diferentes morfologias gerando arquiteturas teciduais distintas dentro do mesmo tumor, motivo pelo qual foi denominado pleomórfico^{2,3}. Podem ser encontradas áreas ductiformes, sólidas, mixoides, hialinas, plasmocitoides, osteoides e condroides, além de metaplasia escamosa^{6,7}.

O tratamento para o adenoma pleomórfico de glândulas salivares menores consiste na enucleação conservadora. Essa modalidade de tratamento apresenta excelente prognóstico quando realizada a remoção cirúrgica adequada, com baixas taxas de recidiva e rara transformação maligna^{3,8}.

O objetivo deste estudo é relatar 2 casos clínicos de adenoma pleomórfico no palato, descrevendo as características clínicas, hipóteses de diagnóstico, conduta para obtenção do diagnóstico, características histopatológicas e tratamento.

Casos clínicos

Caso 1

Paciente do sexo masculino, 68 anos de idade, leucoderma, procurou a Clínica de Estomatologia do Departamento de

Odontologia da Pontifícia Universidade Católica de Minas Gerais (PUC Minas) queixando-se de aumento de volume no palato, com tempo de evolução de 2 anos e discreta sintomatologia dolorosa. A anamnese não revelou alterações sistêmicas. Ao exame clínico extraoral não foram observadas alterações. O exame clínico intraoral mostrou lesão nodular, pediculada, de consistência firme, localizada no palato duro do lado direito, entre os pré-molares superiores e a rafe palatina, medindo aproximadamente 2 cm na sua maior extensão. Foi realizada uma radiografia oclusal de maxila que não mostrou alterações ósseas. As hipóteses diagnósticas de neoplasia de glândula salivar e neoplasia mesenquimal benigna foram consideradas. Foi realizada biópsia incisional com diagnóstico anatomo-patológico de adenoma pleomórfico. O tratamento proposto para a lesão foi a remoção cirúrgica conservadora. Paciente retornou após 4 semanas exibindo, ao exame intraoral, ulcerações na mucosa que recobria a lesão (fig. 1). Inicialmente, foi realizada anestesia local por meio da técnica supraperiosteal para bloqueio de ramos do nervo palatino maior, com cloridrato de lidocaína 2% e epinefrina 1:100.000 (ALPHACAIN 100®, DFL, Rio de Janeiro, Brasil). Em seguida, foi realizada incisão na base da lesão com bisturi lâmina 15 (Solidor, São Paulo, Brasil) e, após o descolamento do retalho mucoso palatino, a lesão foi exposta e removida (fig. 2). Foi realizada limpeza da ferida cirúrgica e sutura com fio seda Ethicon™ 4.0 (Johnson & Johnson, São Paulo, Brasil) (fig. 3). A lesão excisada (fig. 4) foi fixada em solução de formaldeído a 10% e enviada para exame anatomo-patológico no Laboratório de Patologia Bucal da PUC Minas.



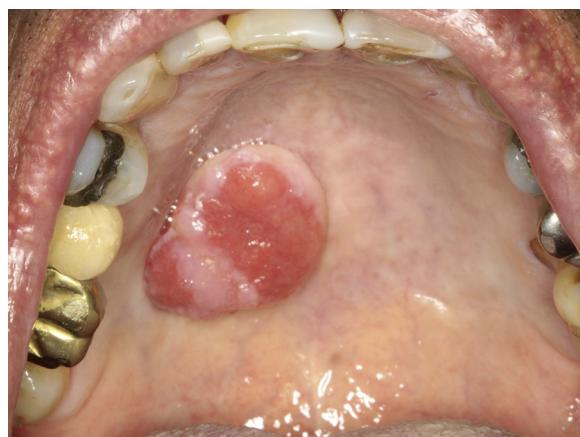

Figura 1 – Exame físico intraoral, mostrando lesão nodular pediculada, recoberta por mucosa exibindo áreas de ulceração, no palato duro.



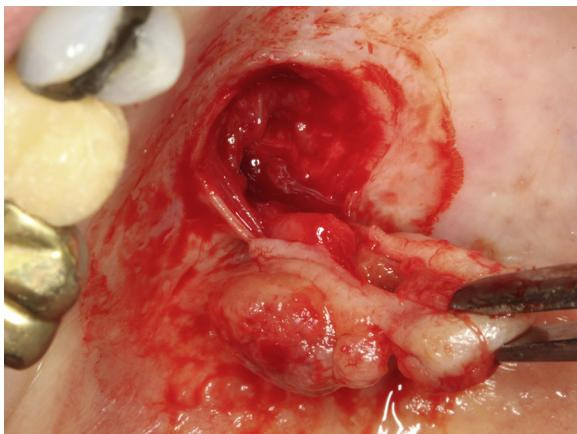

Figura 2 – Excisão cirúrgica da lesão que se encontrava aderida à mucosa.

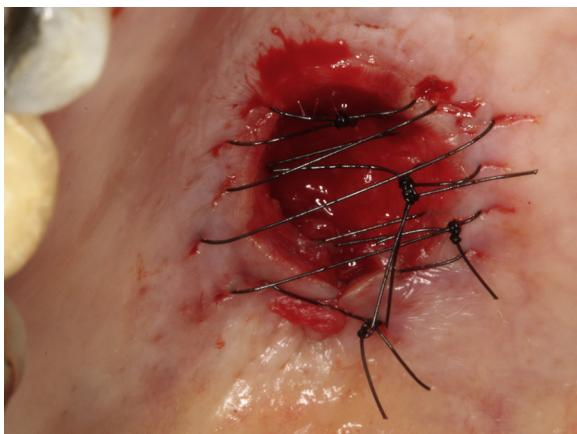

Figura 3 – Loca cirúrgica e sutura após excisão cirúrgica.



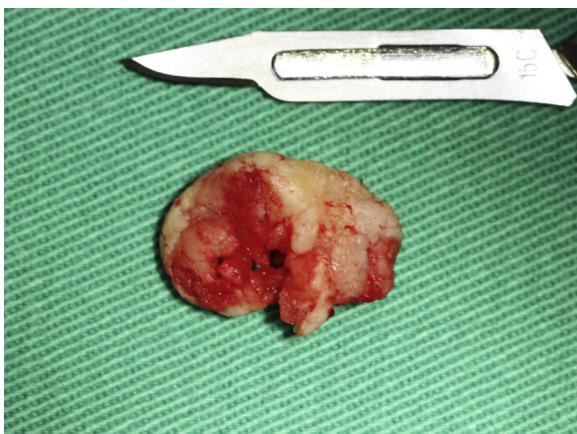

Figura 4 – Peça cirúrgica.

Os cortes histológicos, corados em hematoxilina e eosina, mostraram neoplasia de glândula salivar benigna, constituída por células epiteliais e mioepiteliais, parcialmente envolvida por fina cápsula de tecido conjuntivo fibroso (fig. 5). As células epiteliais encontravam-se formando lençóis ou estruturas ductiformes, enquanto as células mioepiteliais formavam áreas mixoides, hialinas (fig. 6) ou exibiam aspecto

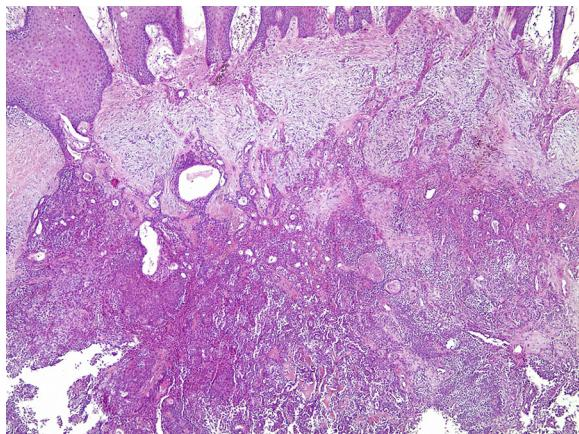

Figura 5 – Exame histopatológico, mostrando neoplasia de glândula salivar em contato íntimo com mucosa suprajacente (HE, 40 X).

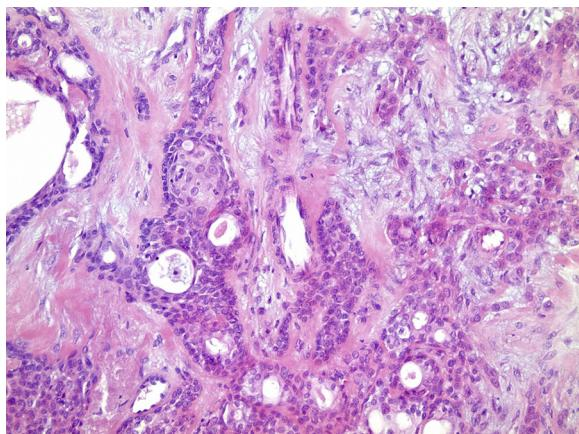

Figura 6 – Características histopatológicas da lesão mostrando células epiteliais neoplásicas ductais formando lençóis e estruturas ductiformes e células mioepiteliais associadas a áreas hialinas e mixoides (HE, 200 X).

plasmocitoide (fig. 7). O diagnóstico de adenoma pleomórfico foi confirmado. Paciente queixou-se de desconforto no palato quando se alimentava, durante as 2 primeiras semanas após cirurgia. O paciente está sendo acompanhado clinicamente e, 2 anos após a cirurgia, não apresenta sinais de recidiva da lesão (fig. 8).

Caso 2

Paciente do sexo feminino, 31 anos de idade, leucoderma, foi encaminhada pelo cirurgião-dentista à Clínica de Estomatologia do Departamento de Odontologia da PUC Minas para avaliação de lesão nodular no palato duro com diagnóstico histopatológico de adenoma pleomórfico, obtido por meio de biópsia incisional. Durante a anamnese, a paciente relatou a evolução da lesão há 4 anos com característica assintomática. Relatou estar no sexto mês de gestação e não apresentava outras alterações sistémicas. O exame extraoral mostrou ausência de alterações. Ao exame intra-oral, observou-se um aumento de volume bem delimitado

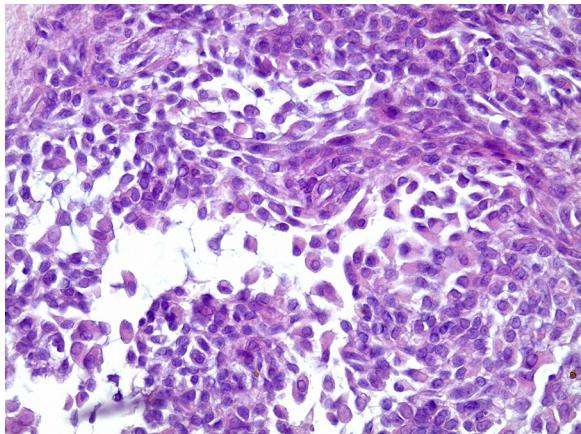

Figura 7 – Características histopatológicas da lesão, mostrando células mioepiteloides com aspecto plasmocitoide (HE, 400 X).

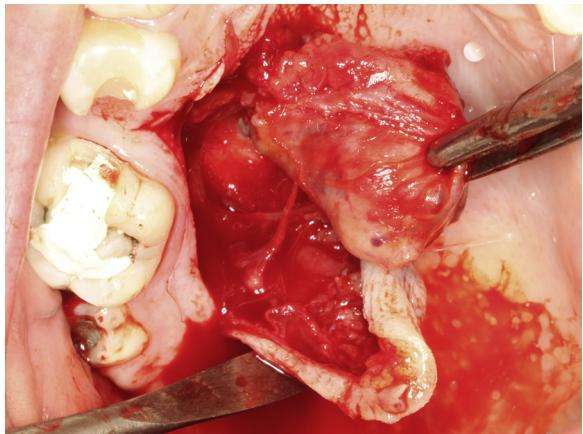

Figura 10 – Imagem transcirúrgica, mostrando exérese de lesão bem delimitada, que foi facilmente destacada da mucosa adjacente.



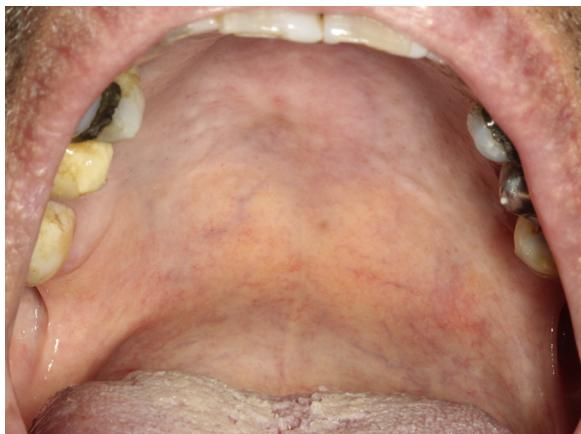

Figura 8 – Exame físico intraoral, mostrando ausência de sinais de recidiva da lesão 2 anos após remoção cirúrgica.



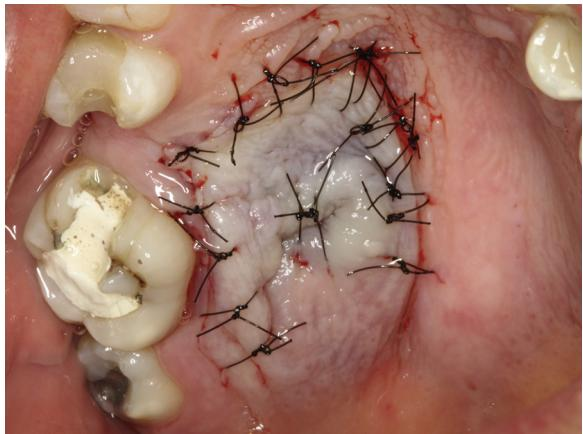

Figura 11 – Sutura da mucosa adjacente à lesão.



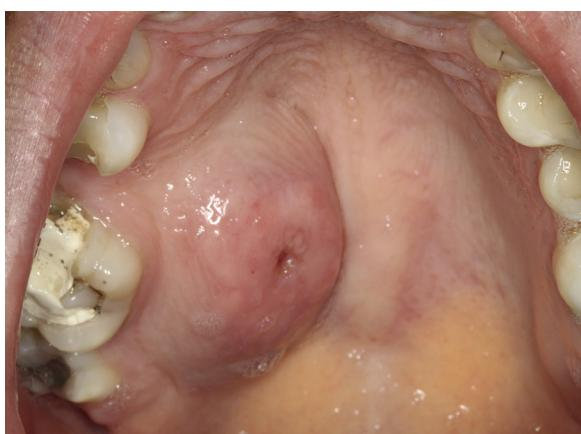

Figura 9 – Exame físico intraoral, mostrando aumento de volume no palato duro, com área de ulceração.

no palato duro do lado direito, de consistência firme e coloração semelhante à da mucosa normal, medindo aproximadamente 2,5 cm, exibindo pequena área de ulceração no local da realização da biópsia incisional (fig. 9). O exame

radiográfico não mostrou alterações. O tratamento proposto foi a remoção cirúrgica conservadora e confecção de placa palatina em acrílico com grampos retentores para minimizar o desconforto pós-operatório. Foi realizada anestesia local com lidocaína 2% e epinefrina 1:100.000 (ALPHACAIN 100®, DFL, Rio de Janeiro, Brasil), seguida de incisão semilunar com bisturi lâmina 15 (Solidor, São Paulo, Brasil) e rebatimento do retalho mucoso. Como a lesão se apresentava encapsulada, foi possível destacá-la da mucosa suprajacente com facilidade (fig. 10). O retalho foi reposicionado por meio de pontos isolados (fig. 11) e a lesão (fig. 12) foi fixada em formaldeído a 10% para realização de exame anatomo-patológico no Laboratório de Patologia Bucal da PUC Minas. Em seguida, foi colocada a placa de acrílico (fig. 13) para proteção da região operada e controlo da sintomatologia dolorosa.

Os cortes histológicos mostraram neoplasia benigna de glândula salivar, envolvida por cápsula de tecido conjuntivo fibroso (fig. 14). O parênquima neoplásico é constituído por células epiteliais dispostas em lençóis e estruturas ductiformes, além de células mioepiteliais formando áreas mixoides e hialinas (fig. 15) ou apresentando-se com morfologia plasmocitoide (fig. 16). O diagnóstico de adenoma pleomórfico foi confirmado. A paciente relatou ausência de dor no

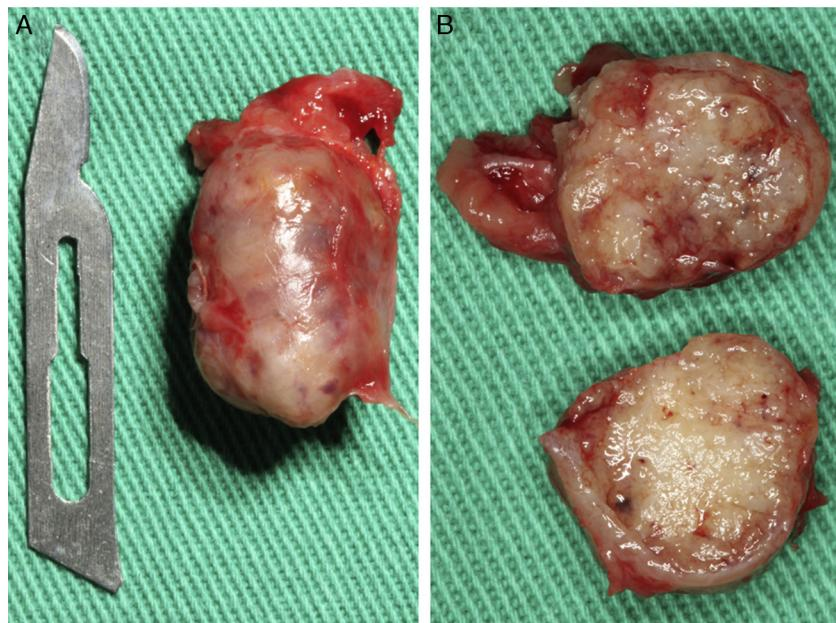

Figura 12 – Peça cirúrgica íntegra (A) e após secção transversal (B), mostrando presença de cápsula.

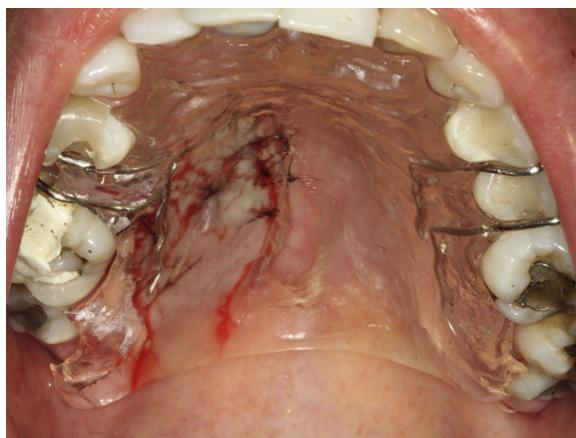

Figura 13 – Imagem do dispositivo de acrílico colocado imediatamente após realização da sutura, para proteção da área submetida à cirurgia.

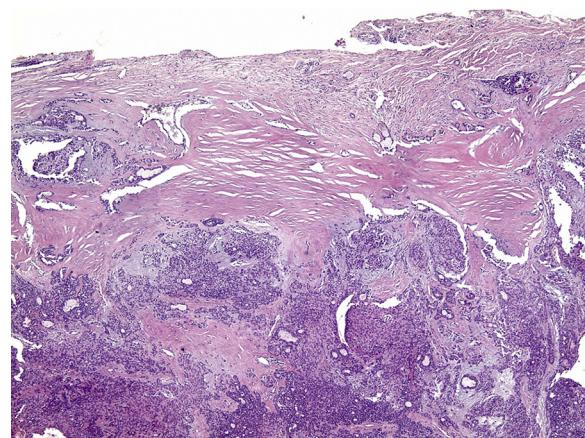

Figura 14 – Exame histopatológico, mostrando neoplasia delimitada por cápsula de tecido conjuntivo fibroso (HE, 40 X).

pós-operatório e manteve utilização da placa de acrílico por 4 semanas. A paciente encontra-se em acompanhamento e o exame clínico após 2 anos da remoção cirúrgica mostrou adequada cicatrização e ausência de sinais de recidiva da lesão (fig. 17).

Discussão e conclusões

O adenoma pleomórfico é a neoplasia mais comum das glândulas salivares e acomete principalmente as glândulas salivares maiores, principalmente a parótida³. Embora menos frequente em glândulas salivares menores, um estudo multicêntrico, avaliando 174 casos da doença em localizações intrabucais, mostrou que o palato foi o sítio mais acometido

(54%), seguido pelo lábio superior (18%), mucosa bucal (11%), vestíbulo maxilar (10%) e outros sítios como lábio inferior, língua e outros (7%)¹. No presente artigo, ambos os casos relatados ocorreram na localização intrabucal mais frequente: a região posterior do palato duro.

Estudos mostram que o adenoma pleomórfico apresenta discreta predileção pelo gênero feminino, com proporções de prevalência de 1:1,1⁹, 1:1,4^{2,10} e 1:1,7¹¹, homens para mulheres. Quanto à incidência por idade, um estudo de 229 pacientes realizado na França mostrou maior incidência entre a 4.^a e 6.^a décadas de vida¹⁰, enquanto outro estudo com 206 pacientes, no Zimbabué, a incidência ficou entre a 3.^a e 4.^a décadas de vida². Embora mais frequente nas décadas relatadas nos artigos citados anteriormente, o adenoma pleomórfico pode acometer indivíduos em várias idades¹², como o paciente

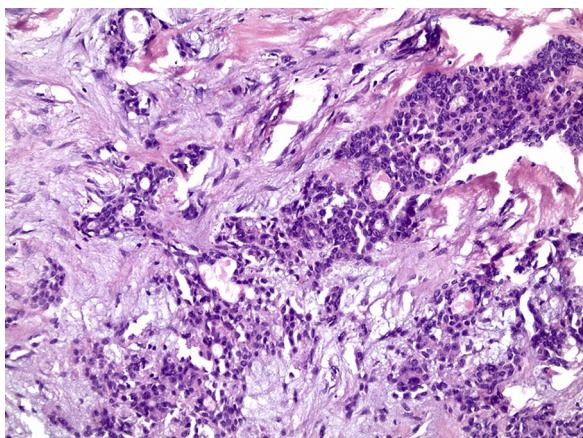

Figura 15 – Características histopatológicas da lesão mostrando células epiteliais ductais formando lençóis e estruturas ductiformes e células mioepiteliais associadas a áreas hialinas e mixoides (HE, 200 X).

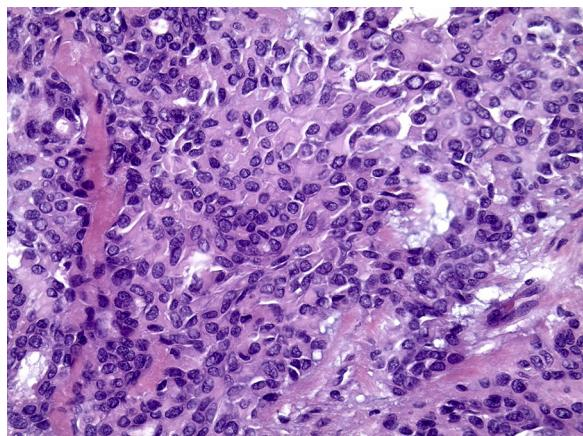

Figura 16 – Células mioepiteloides com características plasmocitoides (HE, 400 X).



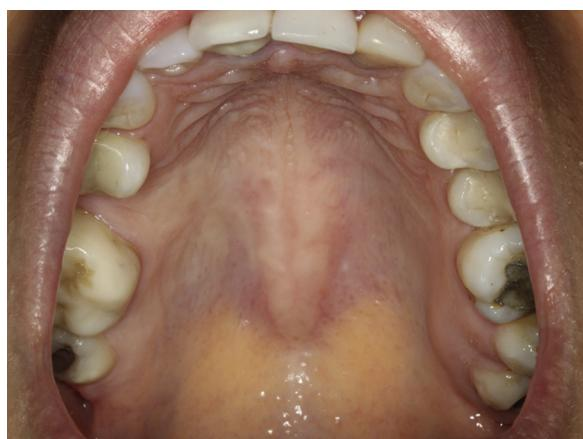

Figura 17 – Exame físico intraoral, mostrando ausência de sinais de recidiva da lesão 2 anos após remoção cirúrgica.

relatado no primeiro caso clínico do presente artigo, no final da 7.^a década de vida.

As lesões são geralmente assintomáticas e de crescimento lento, o que pode levar a um grande intervalo de tempo entre

o surgimento e o diagnóstico, com relatos de 15 anos e média de diagnóstico de 25 meses de evolução¹³. Em ambos os casos relatados no presente artigo, os pacientes procuraram atendimento especializado para diagnóstico e tratamento das lesões após 2 ou 4 anos do surgimento de sinais perceptíveis pelos mesmos.

Diagnósticos diferenciais em lesões no palato incluem outros tumores de glândulas salivares menores, particularmente carcinoma mucoepidermoide, assim como neoplasias mesenquimais¹³. As neoplasias glandulares benignas e malignas em fases iniciais podem apresentar características clínicas intraorais semelhantes, como as apresentadas nos 2 casos relatados nesse artigo.

A excisão cirúrgica conservadora é o tratamento de escolha para o adenoma pleomórfico de glândulas salivares menores e as recidivas são incomuns diante da adequada remoção². Essa foi a modalidade terapêutica realizada nos 2 casos relatados. A inadequada ressecção do tumor pode levar a recidiva, que ocorre principalmente de 7-10 anos após a excisão^{3,8,14}. Recidivas sucessivas e maior tempo de evolução da lesão aumentam a possibilidade de transformação maligna^{3,8,15}. Aproximadamente 3-4% dos adenomas pleomórficos podem tornar-se carcinoma ex-adenoma pleomórfico, uma neoplasia maligna agressiva capaz de gerar metástase e óbito^{15,16}.

No primeiro caso relatado, devido à remoção da lesão com toda a mucosa sobrejacente, a cicatrização ocorreu por segunda intenção e a sintomatologia dolorosa foi controlada com utilização de anti-inflamatório e analgésico. No segundo caso, durante a exposição da lesão, foi verificada que a mesma se apresentava encapsulada, o que permitiu sua enucleação com preservação da mucosa e consequente cicatrização por primeira intenção. Como a lesão era extensa, previamente à cirurgia foi confeccionada a placa de acrílico que contribuiu para a ausência de dor pós-operatória, aliada ao uso de medicação analgésica. Devido à impossibilidade de se determinar antes da cirurgia a relação da lesão com a mucosa sobrejacente e a possível necessidade de remoção desta mucosa, consideramos que a proteção do palato com um dispositivo de acrílico seja uma excelente opção para proteção e controle da dor pós-operatória. O palato é uma área de contato direto com alimentos e, com a própria língua e a utilização de dispositivo móvel de proteção, pode contribuir também para o processo de cicatrização.

Concluindo, o presente artigo apresentou 2 casos de adenoma pleomórfico no palato com características clínicas e evolução, compatíveis com os dados da literatura. O tratamento por meio de excisão cirúrgica é o mais indicado e a utilização de dispositivos, como a placa de acrílico para proteção da ferida cirúrgica, pode ser uma conduta terapêutica eficaz para a redução da sintomatologia dolorosa.

Responsabilidades éticas

Proteção de pessoas e animais. Os autores declaram que para esta investigação não se realizaram experiências em seres humanos e/ou animais.

Confidencialidade dos dados. Os autores declaram ter seguido os protocolos do seu centro de trabalho acerca da publicação dos dados de pacientes.

Direito à privacidade e consentimento escrito. Os autores declaram ter recebido consentimento escrito dos pacientes e/ou sujeitos mencionados no artigo. O autor para correspondência deve estar na posse deste documento.

Conflito de interesses

Os autores declaram não haver conflito de interesses.

Agradecimentos

Coordenação de Aperfeiçoamento de Pessoal de Nível Superior (Capes), Brasil; Conselho Nacional de Desenvolvimento Científico e Tecnológico (CNPq), Brasil; Fundação de Amparo à Pesquisa do Estado de Minas Gerais (FAPEMIG), Brasil.

BIBLIOGRAFIA

1. Waldron CA, El-Mofty SK, Gnepp DR. Tumors of the intraoral minor salivary glands: A demographic and histologic study of 426 cases. *Oral Surg Oral Med Oral Pathol*. 1988;66:323–33.
2. Chidzonga MM, Lopez Perez VM, Portilla Alvarez AL. Pleomorphic adenoma of the salivary glands. Clinicopathologic study of 206 cases in Zimbabwe. *Oral Surg Oral Med Oral Pathol Oral Radiol Endod*. 1995;79:747–9.
3. Erdem MA, Cankaya AB, Güven G, Olgaç V, Kasapoğlu C. Pleomorphic adenoma of the palate. *J Craniofac Surg*. 2011;22:1131–4.
4. Debnath SC, Saika AK, Debnath A. Pleomorphic adenoma of the palate. *J Maxillofac Oral Surg*. 2010;9:420–3.
5. Ishii J, Nagasawa H, Wadamori T, Yamashiro M, Ishikawa H, Yamada T, et al. Ultrasonography in the diagnosis of palatal tumors. *Oral Surg Oral Med Oral Pathol Oral Radiol Endod*. 1999;87:39–43.
6. Lourenço SV, Kapas S, Williams DM, Leite K, Araújo VC. Expression patterns of integrins on pleomorphic adenoma and adenoid cystic carcinoma: Study on specimens and in vitro investigation of the effects of extracellular matrix on the expression of these adhesion molecules. *J Oral Pathol Med*. 2004;33:574–80.
7. Mendenhall WM, Mendenhall CM, Werning JW, Malyapa RS, Mendenhall NP. Salivary gland pleomorphic adenoma. *Am J Clin Oncol*. 2008;31:95–9.
8. Clauser L, Mandrioli S, Dallera V, Sarti E, Galiè M, Cavazzini L. Pleomorphic adenoma of the palate. *J Craniofac Surg*. 2004;15:1026–9.
9. Thomas KM, Hutt MSR, Borgstein J. Salivary gland tumors in Malawi. *Cancer*. 1980;46:2328–34.
10. Laccourreye H1, Laccourreye O, Cauchois R, Jouffre V, Ménard M, Brasnu D. Total conservative parotidectomy for primary benign pleomorphic adenoma of the parotid gland: A 25-year experience with 229 patients. *Laryngoscope*. 1994;104:1487–94.
11. O'Brien CJ. Current management of benign parotid tumors – the role of limited superficial parotidectomy. *Head Neck*. 2003;25:946–52.
12. McGregor AD, Burgoyne M, Tan KC. Recurrent pleomorphic salivary adenoma – the relevance of age at first presentation. *Br J Plast Surg*. 1988;41:177–81.
13. Jorge J, Pires FR, Alves FA, Perez DE, Kowalski LP, Lopes MA, et al. Juvenile intraoral pleomorphic adenoma: Report of five cases and review of the literature. *Int J Oral Maxillofac Surg*. 2002;31:273–5.
14. Laskawi R, Schott T, Schröder M. Recurrent pleomorphic adenomas of the parotid gland: Clinical evaluation and long-term follow-up. *Br J Oral Maxillofac Surg*. 1998;36:48–51.
15. Ohtaké S, Cheng J, Ida H, Suzuki M, Ohshiro K, Zhang W, et al. Precancerous foci in pleomorphic adenoma of the salivary gland: Recognition of focal carcinoma and atypical tumor cells by P53 immunohistochemistry. *J Oral Pathol Med*. 2002;3:590–7.
16. Ethunandan M, Witton R, Hoffman G, Spedding A, Brennan PA. Atypical features in pleomorphic adenoma - a clinicopathologic study and implications for management. *Int J Oral Maxillofac Surg*. 2006;35:608–12.